Universidad de Chile Facultad de Medicina Departamento de Pediatría y Cirugía Infantil Servicio Salud Metropolitano Norte Hospital Clínico de Niños Roberto Del Río

ATLAS

ATLAS DE CIRUGÍA PLÁSTICA Y REPARADORA EN NIÑOS

Presentamos en este número algunas de las patologías congénitas cuyo tratamiento quirúrgico es complejo y debe ser realizado por cirujanos plásticos pediátricos.

Dra. Carolina Lagos (fotografías 2 a la 8)

Dr. Carlos Giugliano (fotografías 9 a la 13)

Unidad de Cirugía Plástica - Servicio de Cirugía. Hospital Clínico de Niños Dr. Roberto del Río Departamento Pediatría y Cirugía Infantil Campus Norte. Facultad de Medicina de la Universidad de Chile.

Universidad de Chile Facultad de Medicina Departamento de Pediatría y Cirugía Infantil Servicio Salud Metropolitano Norte Hospital Clínico de Niños Roberto Del Río

Fotografía 1 Fisura labial frusta o microforma

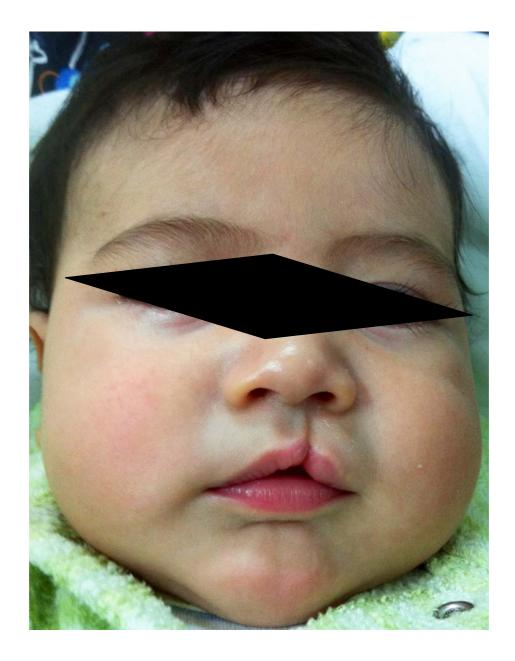

Universidad de Chile Facultad de Medicina Departamento de Pediatría y Cirugía Infantil Servicio Salud Metropolitano Norte Hospital Clínico de Niños Roberto Del Río

Fisura lateral incompleta



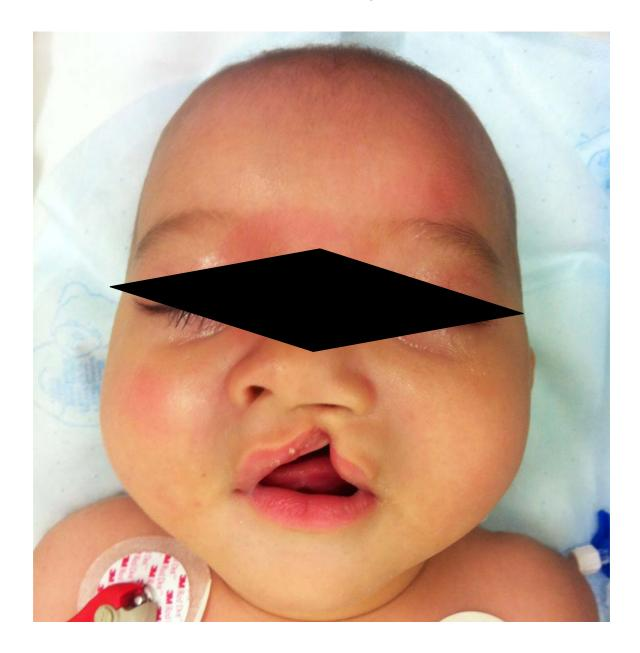

Fotografía 3 Fisura lateral completa



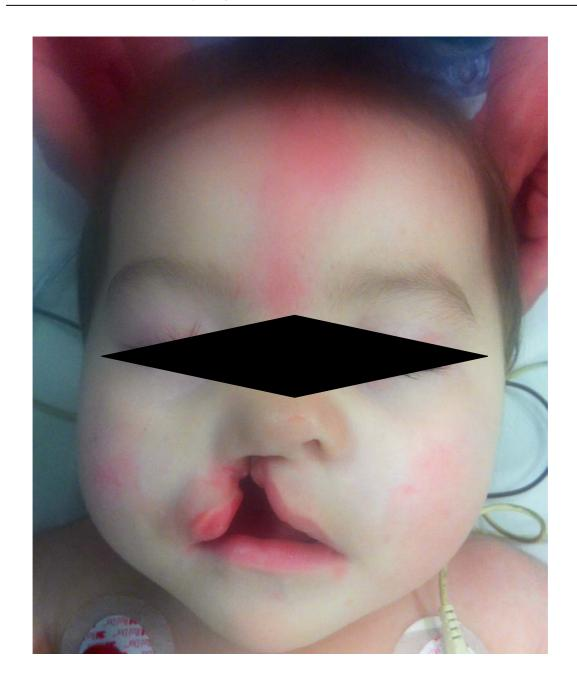

Fotografía 4 Fisura lateral completa severa



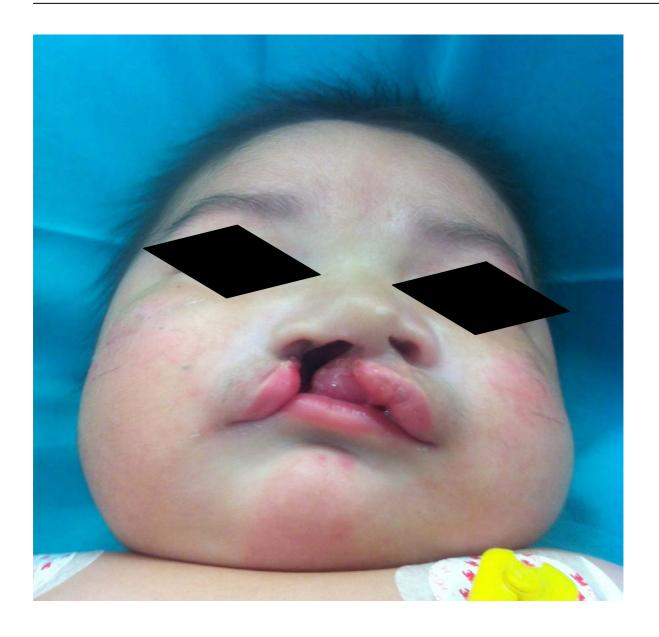

Fotografía 5 Fisura 7 de Tessier

Universidad de Chile Facultad de Medicina Departamento de Pediatría y Cirugía Infantil Servicio Salud Metropolitano Norte Hospital Clínico de Niños Roberto Del Río



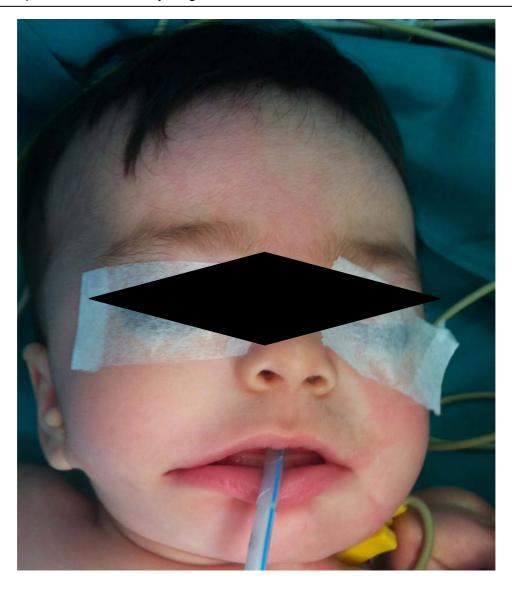

Fotografía 6 Hemangioma de punta nasal

Universidad de Chile Facultad de Medicina Departamento de Pediatría y Cirugía Infantil Servicio Salud Metropolitano Norte Hospital Clínico de Niños Roberto Del Río





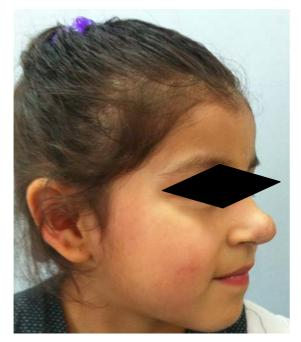

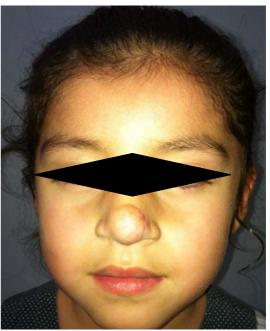

Vista lateral Vista frontal

Fotografía 7 Síndrome de Polland

Universidad de Chile Facultad de Medicina Departamento de Pediatría y Cirugía Infantil Servicio Salud Metropolitano Norte Hospital Clínico de Niños Roberto Del Río



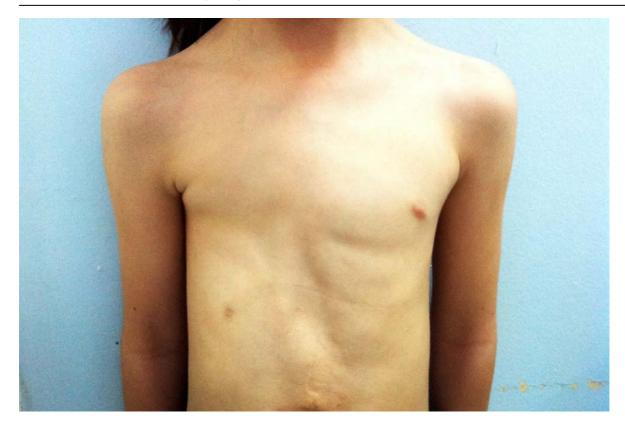

Fotografía 8 a) Microtia







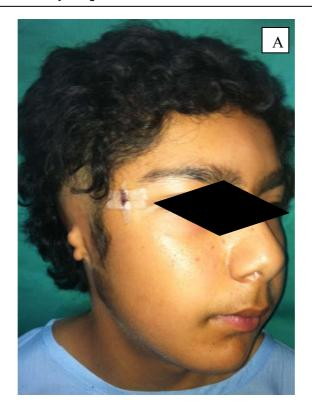

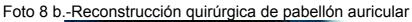

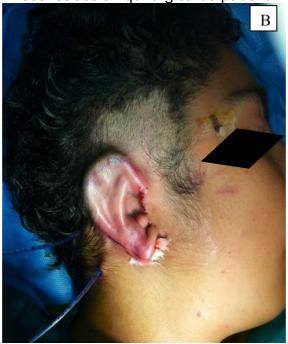

Fotografía 9 Resección plástica primaria



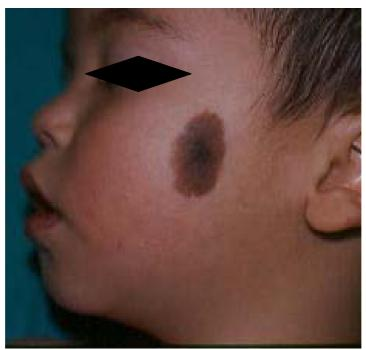

Pre-operatorio



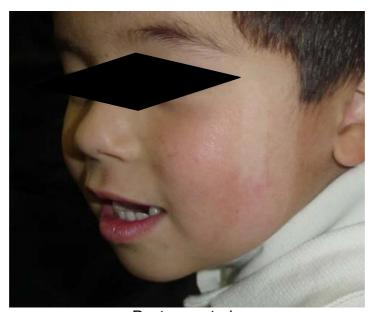

Post-operatorio

Fotografía 10 Resección por etapas

Universidad de Chile Facultad de Medicina Departamento de Pediatría y Cirugía Infantil Servicio Salud Metropolitano Norte Hospital Clínico de Niños Roberto Del Río







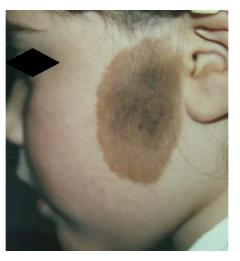

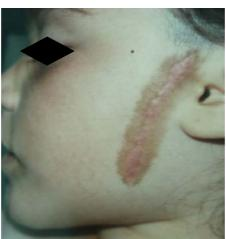

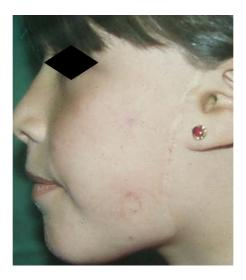

Fotografía 11 Extirpación nevus y cobertura con Injerto de piel Dermo-Epidérmico





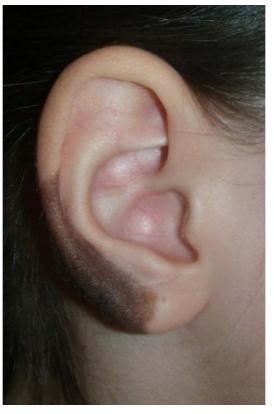

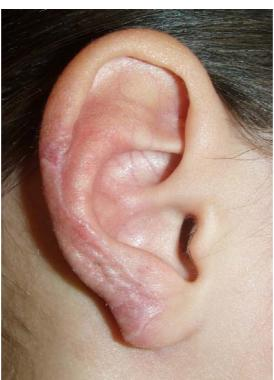

Fotografía 12

Extirpación nevus y Reparación del defecto con Colgajo local

Universidad de Chile Facultad de Medicina Departamento de Pediatría y Cirugía Infantil Servicio Salud Metropolitano Norte Hospital Clínico de Niños Roberto Del Río





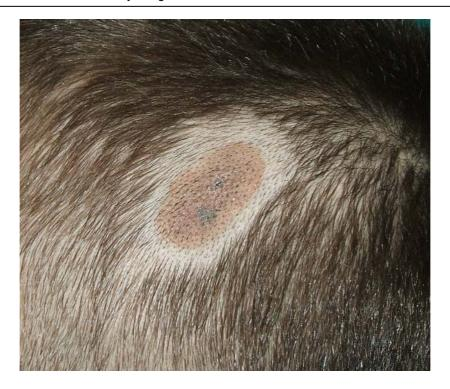

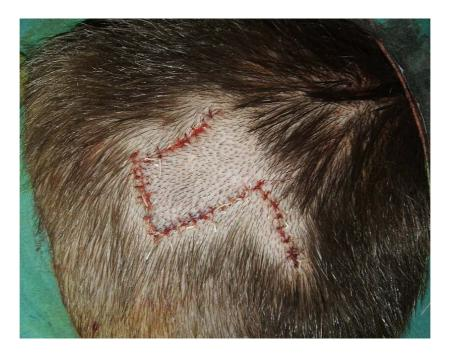

Fotografía 13 a.- Nevus frontal derecho

Fotografía 13 b.- Instalación previa de un Expansor de Piel

Fotografía 13 c.- Extirpación quirúrgica y cobertura del defecto con piel expandida

Universidad de Chile Facultad de Medicina Departamento de Pediatría y Cirugía Infantil Servicio Salud Metropolitano Norte Hospital Clínico de Niños Roberto Del Río





